

Korrigendum

Fehler in der Abbildung

Betrifft: Zschiech S, Blumer A, Vogel R. Fibromuskuläre Dysplasie. Swiss Med Forum. 2023;23(38):1314–6.

In der SMF-Ausgabe 38/2023 hat sich im Artikel «Fibromuskuläre Dysplasie» während des Produktionsprozesses ein bedauerlicher Fehler eingeschlichen. In Abbildung 2 waren die Druckkurven 2A und 2B vertauscht und die Pfeile fehlten. Die richtige Version der Abbildung 2 finden Sie hier unten.

Der Fehler wurde in der Online-Ausgabe korrigiert (<https://medicalforum.ch/de/detail/doi/smf.2023.09179>). Wir entschuldigen uns für den in der Printversion vorhandenen Fehler.



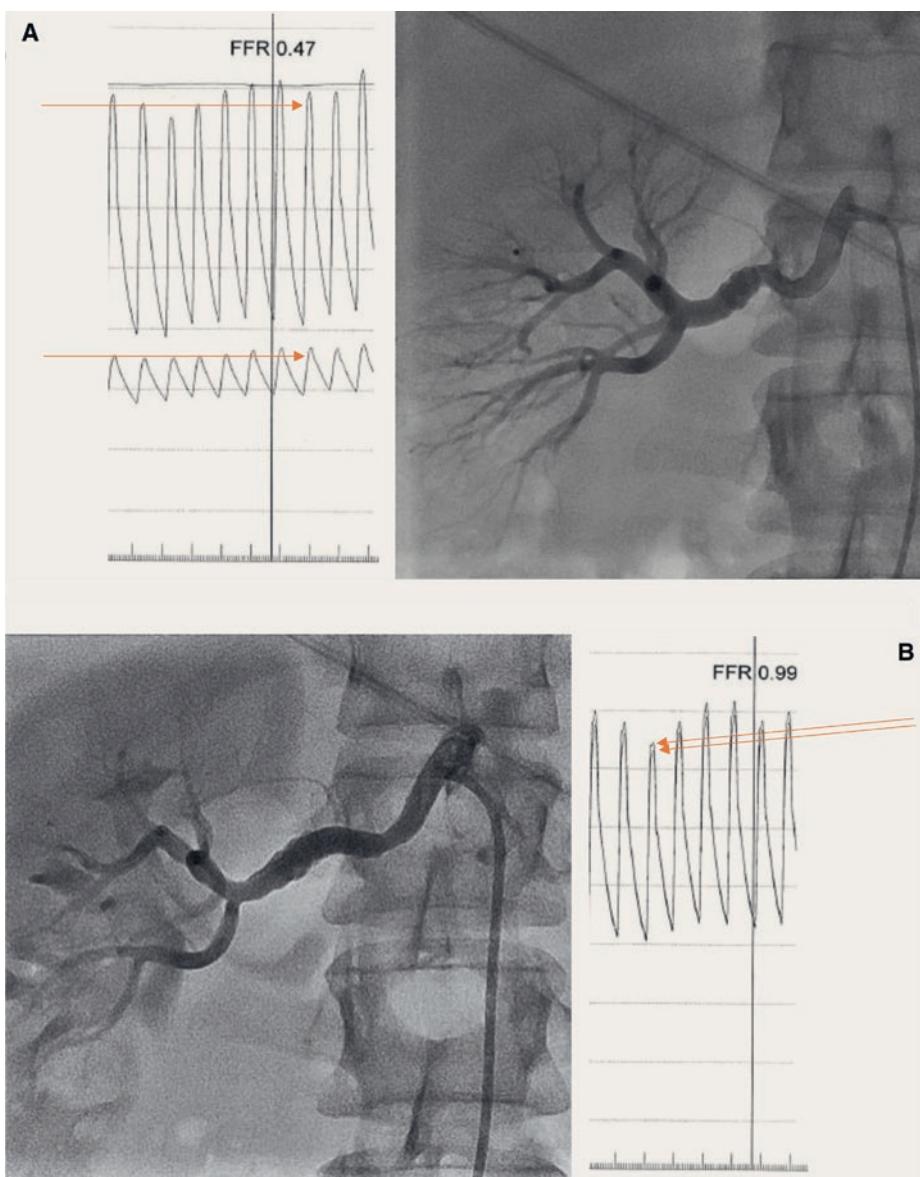

Abbildung 2: A) Vor PTRA: Rechts: Angiographie der rechten Nierenarterie mit fibromuskulärer Dysplasie vom multifokalen Typ im distalen Segment vor der Bifurkation. Links: Die Druckkurven zeigen den aortalen Druck (Pa, obere Kurve) und den Druck distal der Läsion (Pd, untere Kurve) mit hochpathologischem Druckabfall über der Läsion: Pa gemittelt 95 mm Hg, Pd gemittelt 44 mm Hg, $Pd/Pa = 0,47$. **B)** Nach PTRA: Rechts: Angiographie der rechten Nierenarterie nach PTRA des distalen Segments. Die Druckmessung dokumentiert den technischen Erfolg der PTRA mit Angleichung der Druckkurven: $Pd/Pa = 0,99$.

PTRA: perkutane transluminale renale Angioplastie; FFR: fraktionelle Flussreserve.