

Erratum

Erreur dans la figure

Concernant: Zschiedrich S, Blumer A, Vogel R. Dysplasie fibromusculaire. Forum Med Suisse. 2023;23(38):1314–6.

Dans le numéro 38/2023 du FMS une regrettable erreur s'est glissée dans l'article «Dysplasie fibromusculaire» pendant le processus de production. Dans la figure 2, les courbes de pression 2A et 2B étaient inversées et les flèches manquaient. Vous trouvez la version correcte de la figure 2 ci-dessous.

L'erreur a été corrigée dans le numéro en ligne (<https://medicalforum.ch/fr/detail/doi/fms.2023.09179>). Nous nous excusons pour toute erreur dans les versions imprimées.

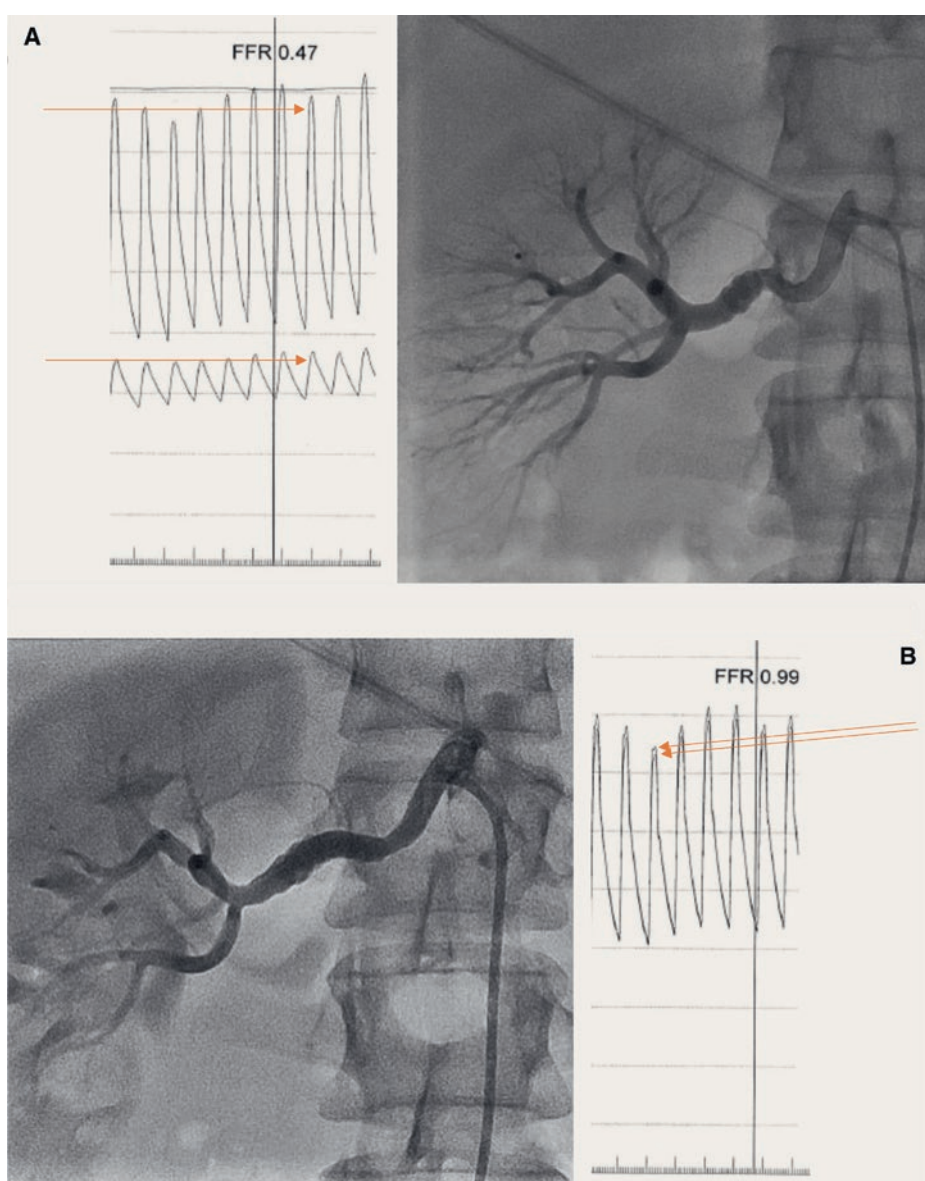

Figure 2: A) Avant l'ARTP: À droite: angiographie de l'artère rénale droite montrant une dysplasie fibromusculaire de type multifocal dans le segment distal avant la bifurcation. À gauche: les courbes de pression montrent la pression aortique (Pa, courbe supérieure) et la pression distalement à la lésion (Pd, courbe inférieure), avec une chute de pression hautement pathologique au niveau de la lésion: Pa moyenne 95 mm Hg, Pd moyenne 44 mm Hg, Pd/Pa = 0,47. **B) Après l'ARTP:** À droite: angiographie de l'artère rénale droite après ARTP du segment distal. La mesure de la pression atteste du succès technique de l'ARTP avec alignement des courbes de pression: Pd/Pa=0,99.

ARTP: angioplastie rénale transluminale percutanée; FFR: mesure de la réserve coronaire.